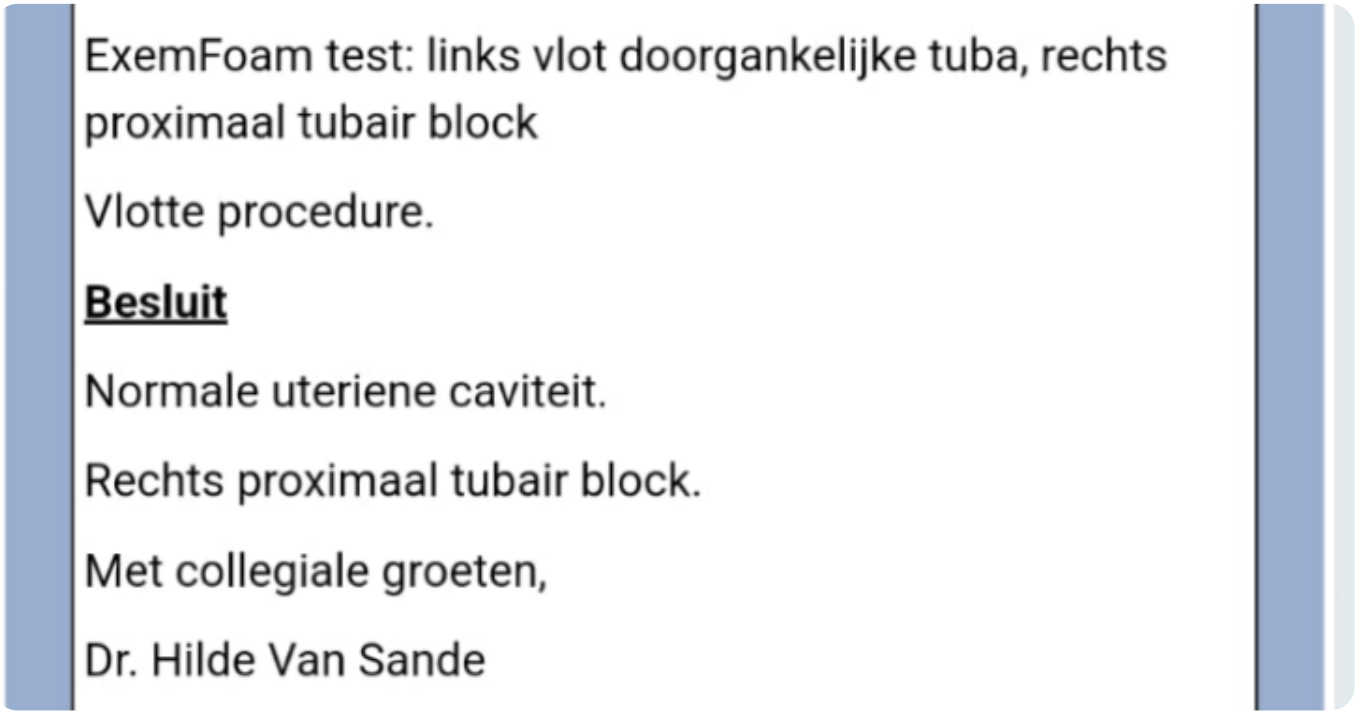

ExemFoam test: links vlot doorgankelijke tuba, rechts proximaal tubair block

Vlotte procedure.

Besluit

Normale uteriene caviteit.

Rechts proximaal tubair block.

Met collegiale groeten,

Dr. Hilde Van Sande

Ivf

Neem de tijd aub om alles te lezen en niet te oordelen

Donate on the fundraising campaign

Scan and Donate

Point your phone's camera at the QR code.

Or go to

ftp.steunactie.nl/en/-47687

Fundraiser organised by

Emillia Ximenes